

Paciente: VALDIR VENCESLAU ANDRZEJEWSKI
Nome Civil:
Médico: Dr.(a) DR. CARLOS EDUARDO C. SANTIN
Exame: AP26-003875
Hospital/Clínica: ASSOCIAÇÃO DE CARIDADE SÃO
Categoria: Particular HSVP

Idade: 62 ano(s) 6 mes(es)
Data Nasc.: 11/11/1963
Data Cadastro: 26/05/2026
Data Encerramento: 11/06/2026



LAUDO ANATOMOPATOLÓGICO

MATERIAL / DADOS CLÍNICOS

Biópsia de bexiga

MACROSCOPIA

Recebidos em formalina, múltiplos fragmentos irregulares de tecido em conjunto medindo 4,0 X 2,7 X 0,5 cm, de coloração acastanhada e consistência macia e elástica. Amostragem: 1/V Ti.

DIAGNÓSTICO HISTOPATOLÓGICO

BIÓPSIA DE BEXIGA:

CARCINOMA UROTELIAL INVASIVO (CONVENCIONAL) DE ALTO GRAU.

- DIFERENCIAÇÃO DIVERGENTE: NÃO OBSERVADA.
- EXTENSÃO DA NEOPLASIA: INVADE ATÉ A CAMADA MUSCULAR PRÓPRIA.
- CAMADA MUSCULAR PRÓPRIA (MÚSCULO DETRUSOR): REPRESENTADA, COMPROMETIDA PELA NEOPLASIA.
- INVASÃO ANGIOLINFÁTICA: PRESENTE.

NOTA/COMPLEMENTAR

É necessário correlação com dados clínicos, exames de imagem e cistoscopia.


Dr. Miguel Mazorra Coelho Vieira
CRM/PR 50681
Médico Patologista

Paciente: VALDIR VENCESLAU ANDRZEJEWSKI

Nome Civil:

Médico: Dr.(a) DANILO HIROSHI SATO

Exame: AP26-003895

Hospital/Clinica: ASSOCIAÇÃO DE CARIDADE SÃO

Categoria: Particular HSVP

Idade: 62 ano(s) 6 mes(es)

Data Nasc.: 11/11/1963

Data Cadastro: 26/05/2026

Data Encerramento: 11/06/2026



LAUDO ANATOMOPATOLÓGICO

MATERIAL / DADOS CLÍNICOS

Biópsia de lesão de arco costal

DADOS CLÍNICOS:

Lesão osteolítica em arco costal, suspeita de lesão urotelial metastática.

MACROSCOPIA

Recebidos em formalina, múltiplos fragmentos irregulares de tecido acastanhado e fibroelástico, medindo em conjunto 2,7 x 2,3 x 0,7 cm. Aos cortes, tecido acastanhado e elástico. Amostragem: 1/V Ti.

DIAGNÓSTICO HISTOPATOLÓGICO

BIÓPSIA DE LESÃO DE ARCO COSTAL:

- CARCINOMA POUCO DIFERENCIADO, INVASIVO EM TECIDO FIBROADIPOSE (VIDE NOTA).

NOTA/COMPLEMENTAR

Recomenda-se complementação com estudo imunoistoquímico para melhor definição da histogênese da lesão.


Dr. Miguel Mazonra Coelho Vieira
CRM/PR 50681
Médico Patologista

Este laudo deve ser correlacionado aos achados clínicos e exames complementares e interpretado pelo médico atendente.
Este laboratório participa do Controle de Qualidade da Sociedade Brasileira de Patologia - PQ-MM-SBP e do
Programa de Controle Externo da Sociedade Brasileira de Citopatologia - Citenet.

www.annalab.com.br

Curitiba - PR
R. Voluntários da Pátria, 233 - 2º Andar CJ 23
Centro - CEP 80020-000
Fone: (41) 3117-9039

www.facebook.com/annalabpr

Rio Negro - PR
R. Riachuelo, 186
Centro - CEP 83880-000
Fone: (47) 3642-0992

www.instagram.com/laboratorioannalab

Mafra - SC
Av. Coronel Severiano Maia s/n
(Anexo hospital São Vicente)
Nossa Sra. Aparecida - CEP 89300-000
Fone: (47) 3643-7715





ASSOCIAÇÃO DE CARIDADE SÃO VICENTE DE PAULO

Senador Salgado Filho, 983

Mafra

47-3641-3600

85.131.993/0001-93

<http://www.hsypmafra.org.br>

Receita Médica

Para: VALDIR VENCESLAU ANDRZEJEWSKI

A GIRO
PACIENTE COM NEOPLASIA DE URETER COM METASTASE PARA FIGADO E
ARCO COSTAL, COM HIPERCALEMIA DE DIFÍCIL CONTROLE
NECESSITA DE LOKELMA 90 SACHES/MES
GRATO



ASSOCIAÇÃO DE CARIDADE SÃO VICENTE DE PAULO

Senador Salgado Filho, 983

Mafra

47-3641-3600

85.131.993/0001-93

<http://www.hsypmafra.org.br>

Receita Médica

Para: VALDIR VENCESLAU ANDRZEJEWSKI

A GIRO
PACIENTE COM NEOPLASIA DE URETER COM METASTASE PARA FIGADO E
ARCO COSTAL, COM HIPERCALEMIA DE DIFÍCIL CONTROLE
NECESSITA DE LOKELMA 90 SACHES/MES
GRATO


Dr. Farley J. S. Souza
CRM 24401
Clínica Médica ROE 18040


Dr. Farley J. S. Souza
CRM 24401
Clínica Médica ROE 18040



Cliente Nascimento Idade
VALDIR VENCESLAU ANDRZEJEWSKI 11/11/1963 *
Admitido em Médico
21/05/2026 FARLEY JULIANO DA SILVA SOUZA

Prontuário 101477610

Evoluções

Evolução Clínica

28/05/2026 10:12:29 FARLEY JULIANO DA SILVA SOUZA

RESUMO DE ALTA - MEDICO ASSISTENTE

#HMA: Paciente encaminhado do Dr Farley por dor em arcos costais direitos há 3 meses. Tomografia evidencia lesão heterogenea compatível com neoplasia

#Comorbidades: HAS

#MUC: enalapril, hidroclorotiazida, tramadol

#Alergias: nega

#Vícios: nega

#Cx Previas:

Evolução

Boa diurese no periodo, 2900ml de diurese, sem intercorrencias, dor parcialmente controlada, função renal em melhora, potassio controlado.

Ao exame físico:

BEG, LOTE, ANICTÉRICO, ACIANOTICO, AFEBRIL, CORADO, HIDRATADO

Neuro:PIRF, sem déficits neurológicos, sem sinais meningeos, força motora global preservada

AP: expansibilidade preservada e simétrica, MV+ bilateral sem RA, sem sinais de esforço respiratório

AC: BNF 2T SS, pulsos cheios e simétricos

MMI: sem edema, sem empastamento, sem cianose, TEC < 3, aquecidos

CA de ureter com metastase

PO DE BIOPSIA DE LESAO DE ARCO COSTAL (9°) A DIREITA

PO de RTU de bexiga + tentativa de implante de cateter duplo J sem sucesso

PO nefrostomia de rim esquerdo guiada por ultrassonografia e tomografia computadorizada

CD - Alta hospitalar

Analgesia

Acompanhamento no ambulatorio de urologia, nefrologia, oncologia e cirurgia toracica

Manter ingesta hidrica em 2,5 litros de agua por dia


Dr. Farley J. S. Souza
CRM 24401
Clínica Médica IQE 15040



SOCIEDADE PADRE EDUARDO MICHELIS

Hospital e Maternidade Sagrada Família
CNES 2521792 - CNPJ: 01.630.921/0002-81

Rua Henrique Schwarz, 10 - Centro - São Bento do Sul - SC - Fone: (47) 3631-0200

Nome:	Data de nascimento:	Idade:	Nome da mãe:
VALDIR VENCESLAU ANDRZEJEWSKI	11/11/1963	62	LIDIA SIERADZKI ANDRZEJEWSKI
Atendimento:	Setor Solicitante:		
707496			

SELECIONE O(S) EXAME(S):

Clique para adicionar

A UPA DE MAFRA

ENCAMINHO O SR VALDIR VENCESLAU ANDRZEJEWSKI-PACIENTE COM TUMOR DE BEXIGA METASTÁTICO E PIORA DA FUNÇÃO RENAL.
CR. 4,8 UREIA 255
TEM DIAGNÓSTICO RECENTE E FARÁ TTO ADICIONAIS PARA NEOPLASIA COMO RADIOTERAPIA.
SOLICITO ENCAMINHÁ-LO PARA O HOSPITAL PARA DÍALISE HAJA VISTA SER O CENTRO MAIS PRÓXIMO DE SUA CIDADE DE ORIGEM.

GRATO

JUSTIFICATIVA:

Dr. Mauricio B. Rosa
Oncologia Clínica
CRM-SC 10319

02/02/26

Relatório de tratamento radioterápico

Prezado/a colega,

Reencaminhamos VALDIR VENCESLAU ANDRZEWSKI, submetido à tratamento radioterápico:

CID: C79.5 - Neoplasia maligna secundária dos ossos e da medula óssea

Curso: C1 cost D+acet E

ID do plano	Energia	Frações	Dose por fração (cGy)	Correção de dose (cGy)	Dose total administrada (cGy)
Pelve 20Gy	6X-FFF	5 / 5	400	0	2000
Costela 20Gy	6X-FFF	5 / 5	400	0	2000

Realizou radioterapia conformada tridimensional utilizando IGRT diário e técnica: VMAT

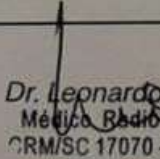
No período de 24/07/2026 - 30/07/2026

Apresentou para-efeitos relacionados à natureza deste tratamento e foi medicado.

RTOG: Pele/Mucosas - Grau: ☒
Gastrointestinal - Grau: ☒
Genitourinário - Grau: ☒

Neurológico - Grau: ☐
Torácico - Grau: ☒

Agradecemos à referência e a oportunidade de termos contribuído no tratamento de seu paciente.
A disposição para informações adicionais.

 Dr. Leonardo Ferreira Médico Radioterapeuta CRM/SC 17070 - RQE 9548	29/07/2026
Assinatura	Data


ASSOCIAÇÃO DE CARIDADE SÃO VICENTE DE PAULO
Senador Salgado Filho, 983 Mafra
47-3641-3600
85.131.993/0001-93
<http://www.hsvpmafra.org.br>

Receita Médica

Para: VALDIR VENCESLAU ANDRZEJEWSKI

SOLICITO
NEFROSTOMIA A ESQUERDA POR PUNÇÃO GUIADA POR TOMOGRAFIA
HD NEOPLASIA OBSTRUTIVA DE URETER


Dr. Farley J. S. Souza
CRM 24401
Clínica Médica RQE 15040

Mafra-SC 26/05/2026

FARLEY JULIANO DA SILVA SOUZA
24401


ASSOCIAÇÃO DE CARIDADE SÃO VICENTE DE PAULO
Senador Salgado Filho, 983 Mafra
47-3641-3600
85.131.993/0001-93
<http://www.hsvpmafra.org.br>

Receita Médica

Para: VALDIR VENCESLAU ANDRZEJEWSKI

SOLICITO
NEFROSTOMIA A ESQUERDA POR PUNÇÃO GUIADA POR TOMOGRAFIA
HD NEOPLASIA OBSTRUTIVA DE URETER


Dr. Farley J. S. Souza
CRM 24401
Clínica Médica RQE 15040

Mafra-SC 26/05/2026

FARLEY JULIANO DA SILVA SOUZA
24401

Dr. Danilo Hiroshi Sato

CIRURGIA TORÁCICA E GERAL

ORÇAMENTO DE HONORÁRIOS MÉDICOS

Paciente: Sr. Valdir

PROCEDIMENTO	VALOR
Ressecção de Tumor de Costela	R\$ 5.000,00
Total	R\$ 5.000,00

DESCRIPTIVO DE COBERTURA

O valor acima discriminado engloba os seguintes itens:

- Honorários Médicos
- Instrumentação Cirúrgica
- Visita Médica Pós-operatória

OBSERVAÇÃO IMPORTANTE

Este documento contempla estritamente os honorários da equipe cirúrgica e visitas clínicas pós-operatórias. Não estão inclusos custos de taxas hospitalares (diárias, salas cirúrgicas, UTI, materiais de consumo geral), medicamentos, honorários do serviço de anestesiologia ou exames laboratoriais/anatomopatológicos subsidiários (como análise da peça cirúrgica).

Curitiba, 24 de maio de 2026.

Dr. Danilo Hiroshi Sato

Cirurgia Torácica e Geral



Município de Mafra

SECRETARIA MUNICIPAL DA FAZENDA

Avenida Frederico Heyse - 1386, Centro,
CEP: 89300-000 - MAFRA/SC

NOTA FISCAL DE SERVIÇOS ELETRÔNICA - NFS-e

RPS nº 73153 série 1, emitido em 29/05/2026



Número e Série da NFS-e
00000049611 / A1

Data e Hora da Emissão
29/05/2026 13:15:27

Competência
5/2026

Código de Verificação
COT7-HGXB

PRESTADOR DE SERVIÇOS



CPF/CNPJ: **85.131.993/0001-93**
Nome fantasia: **ASS DE CARIDADE S VICENTE DE PAULO**
Nome empresarial: **ASS DE CARIDADE S VICENTE DE PAULO**
Endereço: **SENADOR SALGADO FILHO, 983 - HOSPITAL**
Bairro: **VILA BUENOS AIRES**
Município: **MAFRA**

Inscrição Municipal: **255**

CEP: **89300-363**

Fone: **4736413651**

UF: **SC** E-mail: **financeiro@hsvpmafra.org.br**

TOMADOR DE SERVIÇOS

CPF/CNPJ: **604.319.979-34**
Nome fantasia:
Nome: **VALDIR VENCESLAU ANDRZEJEWSKI**
Endereço: **CORONEL ANTONIO CORREIA, SN - x**
Bairro: **CENTRO**
Município: **ITAIÓPOLIS**

Inscrição Municipal:

CEP: **89340-000**

Fone: **47997473217**

UF: **SC** E-mail: **nome@provedor.com.br**

DISCRIMINAÇÃO DOS SERVIÇOS

MATERIAL DE PROTESE Qtde: 1 Valor: 1.103,06;
JORGE GOMES VELEZ - ANESTESISTA Qtde: 1 Valor: 3.000,00;
MEDICAMENTOS Qtde: 1 Valor: 2.491,05;
MATERIAIS DE ENFERMAGEM Qtde: 1 Valor: 1.050,08;
ANACLIN (EXAMES LABORATORIAIS) Qtde: 1 Valor: 1.020,00;
IMUNOISTOQUIMICO Qtde: 1 Valor: 600,00;
RECEB. DE FISIOTERAPIA R Qtde: 2 Valor: 120,00;
RECEB. DE FISIOTERAPIA M + R Qtde: 3 Valor: 420,00;
ANNALAB (ANATOMOS) Qtde: 2 Valor: 240,00;
OXIGENIO Qtde: 1 Valor: 207,00;
RECEBIMENTO DIARIA Qtde: 7 Valor: 5.950,00;
SALA DE CIRURGIA Qtde: 1 Valor: 1.920,30;
RECEBIMENTO DE TOMOGRAFIA ABDOMEN TOTAL Qtde: 1 Valor: 700,00;
RECEB. DE ELETROCARDIOGRAMA Qtde: 1 Valor: 50,00;
DESCONTO : 1.471,49

VALOR TOTAL DO SERVIÇO: R\$ 17.400,00

Código do Serviço:

4.03 - Hospitais, clínicas, laboratórios, sanatórios, manicômios, casas de saúde, prontos-socorros, ambulatorios e congêneres

Natureza de Operação

104 - IMUNE

Município de incidência:

MAFRA / SC - BRASIL

Local da prestação do serviço:

MAFRA / SC - BRASIL

Valor Serviços 17.400,00	Base de Cálculo 17.400,00	Alíquota ISS 0,00 %	Valor ISS retido 0,00	Valor ISS 0,00
Desconto incondicional 0,00	Desconto condicional 0,00	Valor PIS 0,00	Valor COFINS 0,00	Valor INSS 0,00
Valor IRRF 0,00	Contribuições Sociais Retidas 0,00	Outras retenções 0,00	Valor deduções 0,00	Valor líquido da NFS-e 17.400,00

OUTRAS INFORMAÇÕES (USO EXCLUSIVO DO MUNICÍPIO)

- Esta NFS-e foi emitida com respaldo na legislação vigente Legislação NFS-e: Decreto 3750/2014 e Decreto 4044/2017. Lei complementar nº 3/2003 e nº 19/2009 Lei Complementar Federal nº 116/2003

INFORMAÇÕES DE AUTENTICIDADE NOTA NACIONAL

- Esta nota foi compartilhada com o repositório nacional da NFS-e, para consultá-la acesse <https://www.nfse.gov.br/consultapublica> e utilize a chave de acesso 42101001285131993000193000000004961126050100966078.

Desenvolvido por Pública

RUA DR. GETÚLIO VARGAS, 760
FONE/WhatsApp: (47) 3642-0084
CEP: 83.880-037 – RIO NEGRO - PR



Nome: VALDIR VENCESLAU ANDRZEJEWSKI - **Id:Acesso ao exame online:** 94728

Médico: Farley Juliano da Silva Souza

Data Nasc.: 11/11/1963 - **Idade:** 62 anos - **Sexo:** M

Data Exame: 12/05/2026

https://pacs.clinicaunimage.com.br

Usuário: p94728

Senha: 11111963



TOMOGRAFIA COMPUTADORIZADA DO TÓRAX

Os cortes tomográficos computadorizados foram obtidos com técnica helicoidal em aparelho multidetectores ("multislice") durante a injeção endovenosa de contraste iodado não-iônico. Foram obtidas reconstruções nos planos axial e coronal com técnicas convencional e de alta resolução. Os seguintes aspectos foram observados:

Não há evidência de lesões pleurais.

Granuloma milimétrico calcificado no lobo inferior do pulmão esquerdo.

Calcificações milimétricas agrupadas e de aspecto ramificado no segmento basal lateral do lobo inferior do pulmão esquerdo, que podem representar foco de ossificação pulmonar.

Discretas opacidades irregulares na periferia dos ápices pulmonares de aspecto crônico. Discretas opacidades laminares na periferia dos pulmões, de predomínio basal, compatíveis com faixas de atelectasia / alterações crônicas.

Áreas multifocais de impacção de secreção a partir de brônquios subsegmentares. Traqueia e brônquios principais permeáveis e de calibre normal.

Não há evidência de processos expansivos ou linfonodomegalias mediastinais ou nos hilos pulmonares. Calcificação milimétrica de aspecto crônico na gordura epicárdica anterior à direita.

Discretas calcificações ateromatosas parietais na aorta torácica, no tronco arterial braquiocefálico e em artérias coronárias. Demais vasos mediastinais, coração e pericárdio sem evidência de alterações pelo presente exame.

Lesão óssea heterogênea com componente de partes moles, sinais de rotura cortical e discreto efeito expansivo na porção lateral da 9ª costela direita, que se estende por aproximadamente 94 mm no maior eixo no plano sagital, com características suspeitas para envolvimento neoplásico.

Alterações degenerativas osteoarticulares. Não há evidência de demais alterações relacionadas às estruturas da parede torácica.

OPINIÃO:

O estudo tomográfico computadorizado do tórax mostra:

Resp. Técnico: Dr. Emilio Félix de Souza Kirchoff – CRM: 6588 PR / 1405 SC / RQE: 55632

RUA DR. GETÚLIO VARGAS, 760
FONE/WhatsApp: (47) 3642-0084
CEP: 83.880-037 – RIO NEGRO - PR



Nome: VALDIR VENCESLAU ANDRZEJEWSKI - **Id:Acesso ao exame online:** 94728

Médico: Farley Juliano da Silva Souza

Data Nasc.: 11/11/1963 - **Idade:** 62 anos - **Sexo:** M

Data Exame: 12/05/2026

https://pacs.clinicaunimage.com.br

Usuário: p94728

Senha: 11111963

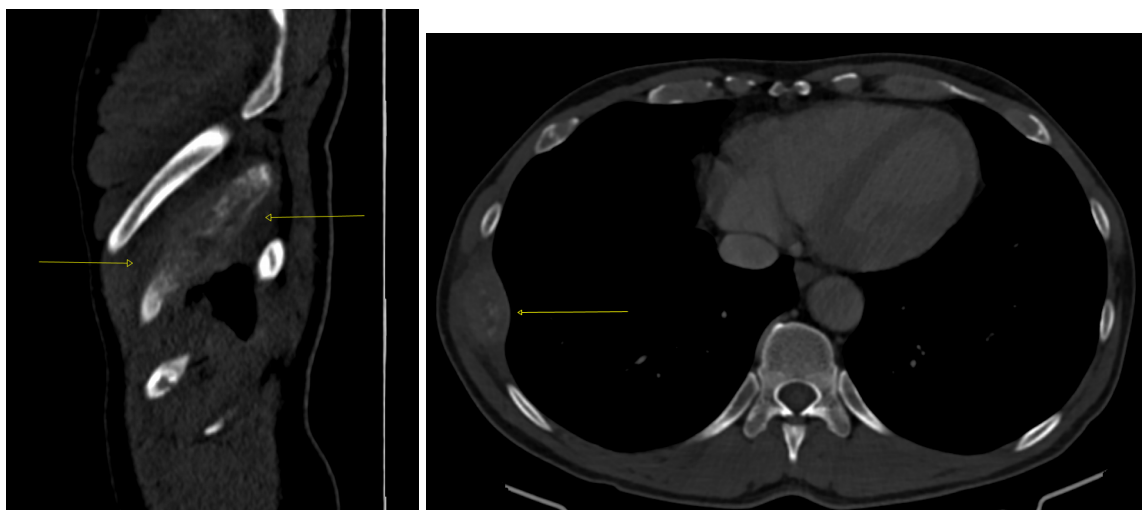


Faixas de atelectasia / alterações crônicas na periferia dos pulmões.

Áreas multifocais de impacção de secreção endobrônquica.

Lesão óssea heterogênea com componente de partes moles, sinais de rotura cortical e discreto efeito expansivo na porção lateral da 9ª costela direita, com características suspeitas para envolvimento neoplásico (imagens chave a seguir).

Demais achados descritos no corpo do relatório.



Dr. Eduardo Ramos Sampaio
Especialista em Diagnóstico por Imagem – RQE 36076
CRM - PR 45259

Resp. Técnico: Dr. Emilio Félix de Souza Kirchoff – CRM: 6588 PR / 1405 SC / RQE: 55632

RUA DR. GETÚLIO VARGAS, 760
FONE/WhatsApp: (47) 3642-0084
CEP: 83.880-037 – RIO NEGRO - PR



Nome: VALDIR VENCESLAU ANDRZEJEWSKI - **Id:** Acesso ao exame online: 94728

Médico: Farley Juliano da Silva Souza

https://pacs.clinicaunimage.com.br

Data Nasc.: 11/11/1963 - **Idade:** 62 anos - **Sexo:** M **Usuário:** p94728

Data Exame: 12/05/2026

Senha: 11111963



TOMOGRAFIA COMPUTADORIZADA DO ABDOME E DA PELVE

Os cortes tomográficos computadorizados foram realizados no plano axial, com técnica helicoidal em aparelho multidetectores, antes e após a injeção endovenosa de contraste iodado não-iônico. Os seguintes aspectos foram observados:

PRINCIPAIS ACHADOS:

Não há sinais de líquido livre, coleções organizadas ou pneumoperitônio na cavidade abdominopélvica.

Acentuado espessamento parietal irregular no terço distal do ureter esquerdo, com envolvimento da junção ureterovesical deste lado e extensão à parede póstero-lateral esquerda da bexiga, que apresenta realce irregular pelo agente de contraste iodado e promove obstrução luminal do ureter, com moderada dilatação à montante do sistema coletor. A lesão mede aproximadamente 35 x 28 mm nos maiores eixos no plano sagital, sem planos de clivagem claros com o polo superior da vesícula seminal esquerda (infiltração?). Estes achados são altamente suspeitos para etiologia neoplásica primária (neoplasia urotelial).

Linfonodomegalias com centros hipodensos (necróticos / cistificação) na cadeia ilíaca externa, medindo até 18 mm no menor eixo no plano axial, e no retroperitônio em topografia para-aórtica esquerda, medindo até 20 mm no menor eixo no plano axial, suspeitos para envolvimento neoplásico.

O rim esquerdo apresenta topografia, morfologia e dimensões habituais, apresentando retardo na concentração e excreção do agente de contraste iodado, sugerindo uropatia obstrutiva. Cisto renal cortical simples no terço médio, medindo até 17 mm (*Bosniak I*).

O rim direito apresenta topografia, morfologia e dimensões habituais, concentrando e excretando o agente de contraste iodado de forma habitual. Cistos renais corticais simples esparsos, medindo até 5 mm no terço médio (*Bosniak I*). Não há sinais de dilatação do sistema coletor ou de litíase renal / ureteral deste lado.

Bexiga com boa repleção. Não há sinais de litíase vesical.

Próstata e vesícula seminal direita sem alterações significativas ao método.

Fígado com topografia, morfologia e dimensões habituais. Nódulo hepático de margens mal definidas com realce hipervascular e sinais de wash-out nas aquisições portal e tardia, localizada no segmento hepático V, medindo cerca de 25 x 20 mm nos maiores eixos no plano axial, de natureza indeterminada, suspeita para acometimento neoplásico secundário.

Resp. Técnico: Dr. Emilio Félix de Souza Kirchoff – CRM: 6588 PR / 1405 SC / RQE: 55632

RUA DR. GETÚLIO VARGAS, 760
FONE/WhatsApp: (47) 3642-0084
CEP: 83.880-037 – RIO NEGRO - PR



Nome: VALDIR VENCESLAU ANDRZEJEWSKI - **Id:** Acesso ao exame online: 94728

Médico: Farley Juliano da Silva Souza

Data Nasc.: 11/11/1963 - **Idade:** 62 anos - **Sexo:** M

Data Exame: 12/05/2026

https://pacs.clinicaunimage.com.br

Usuário: p94728

Senha: 11111963



DEMAIS ACHADOS:

Baço, pâncreas e vesícula biliar com topografia, morfologia e contornos preservados. Não há sinais de dilatação das vias biliares intra e extra-hepáticas ou do ducto pancreático principal.

Ausência de lesões expansivas relacionadas às glândulas adrenais.

Discreta ateromatose parietal aortoilíaca. Veia cava inferior pérvia, com trajeto e morfologia habituais. Flebólitos pélvicos.

Alças intestinais normodistendidas, sem alterações grosseiras ao método. Apêndice cecal sem alterações significativas no presente estudo. Reto de aspecto normal. Espaço perirretal livre.

Alterações degenerativas osteoarticulares. Anterolistese grau I de L5 secundário a espondilólise ístmica bilateral.

OPINIÃO:

O estudo tomográfico computadorizado do abdome e da pelve mostra:

Acentuado espessamento parietal irregular no terço distal do ureter esquerdo, com envolvimento da junção ureterovesical deste lado e extensão à parede póstero-lateral esquerda da bexiga, com moderada dilatação à montante do sistema coletor. Estes achados são altamente suspeitos para etiologia neoplásica primária (neoplasia urotelial).

Linfonodomegalias com centros hipodensos (necróticos / cistificação) na cadeia ilíaca externa e no retroperitônio em topografia para-aórtica esquerda, suspeitos para envolvimento neoplásico.

O rim esquerdo apresenta retardo na concentração e excreção do agente de contraste iodado, sugerindo uropatia obstrutiva.

Nódulo de margens mal definidas no lobo direito do fígado, de natureza indeterminada, suspeita para acometimento neoplásico secundário.

Cistos renais corticais simples bilaterais (*Bosniak I*).

Anterolistese grau I de L5 secundário a espondilólise ístmica bilateral.

Demais achados pormenorizados no corpo do relatório.

Resp. Técnico: Dr. Emilio Félix de Souza Kirchoff – CRM: 6588 PR / 1405 SC / RQE: 55632

RUA DR. GETÚLIO VARGAS, 760
FONE/WhatsApp: (47) 3642-0084
CEP: 83.880-037 – RIO NEGRO - PR



Nome: VALDIR VENCESLAU ANDRZEJEWSKI - **Id:** Acesso ao exame online:
94728

Médico: Farley Juliano da Silva Souza

https://pacs.clinicaunimage.com.br

Data Nasc.: 11/11/1963 - **Idade:** 62 anos - **Sexo:** M **Usuário:** p94728

Data Exame: 12/05/2026

Senha: 11111963



Dr. Eduardo Ramos Sampaio
Especialista em Diagnóstico por Imagem – RQE 36076
CRM - PR 45259



DR FARLEY
JULIANO
CONSULTÓRIO MÉDICO



(47) 9 8809-1649



CRM/SC 24401
RQE 15040



Itaiópolis - SC, Rua Nereu Ramos
esquina com Paulo Klodzinski, N 669

RECEITUÁRIO CONTROLE ESPECIAL

Identificação do Emitente

Dr. Farley Juliano da Silva Souza
CRM 24401
Rua Nereu Ramos esquina com Paulo
Klodzinski, N669, Centro

1ª VIA FARMÁCIA

2ª VIA PACIENTE

Paciente: Valdir Venceslau Andrzejewski NP: 2864

Endereço: Rua Coronel Antônio Correia, 345, Centro - Itaiópolis / SC - CEP 89340-000

Via Transdérmica

- **RESTIVA** - 10 mg x 2

Uso Contínuo

APLICAR 1 ADESIVO NA PELE E REALIZAR A TROCA DO MESMO APOS 1 SEMANA



RECEITA ASSINADA DIGITALMENTE

Profissional: Farley Juliano da Silva Souza - CRM: 24401
Baixe este documento assinado em: www.4medic.digital
TOKEN: **58C00AADB** - Código Desbloqueio: **9477**
Valide este documento: <https://validar.iti.gov.br/>

20/07/2026
Itaiópolis / SC

Identificação do Comprador

Nome: Valdir Venceslau Andrzejewski
RG: / - CPF: 604.319.979-34
Endereço: Rua Coronel Antônio Correia, 345
Cidade: Itaiópolis / SC
Telefone: (47) 99747-3217 / (47) 99747-3217

Identificação do Fornecedor

Assinatura do Farmacêutico

Dr. Farley Juliano da Silva Souza
CRM 24401
RQE 15040

11 Porque sou eu que conheço os planos que tenho para vocês", diz o Senhor, "planos de fazê-los prosperar e não de lhes causar dano, planos de dar-lhes esperança e um futuro.

Jeremias 29

1ª VIA



DR FARLEY
JULIANO
CONSULTÓRIO MÉDICO



(47) 9 8809-1649



CRM/SC 24401
RQE 15040



Itaiópolis - SC, Rua Nereu Ramos
esquina com Paulo Klodzinski, N 669

RECEITUÁRIO CONTROLE ESPECIAL

Identificação do Emitente

Dr. Farley Juliano da Silva Souza
CRM 24401
Rua Nereu Ramos esquina com Paulo
Klodzinski, N669, Centro

1ª VIA FARMÁCIA

2ª VIA PACIENTE

Paciente: Valdir Venceslau Andrzejewski NP: 2864

Endereço: Rua Coronel Antônio Correia, 345, Centro - Itaiópolis / SC - CEP 89340-000

Via Transdérmica

- **RESTIVA** - 10 mg x 2

Uso Contínuo

APLICAR 1 ADESIVO NA PELE E REALIZAR A TROCA DO MESMO APOS 1 SEMANA



RECEITA ASSINADA DIGITALMENTE

Profissional: Farley Juliano da Silva Souza - CRM: 24401
Baixe este documento assinado em: www.4medic.digital
TOKEN: **58C00AADB** - Código Desbloqueio: **9477**
Valide este documento: <https://validar.iti.gov.br/>

20/07/2026
Itaiópolis / SC

Identificação do Comprador

Nome: Valdir Venceslau Andrzejewski
RG: / - CPF: 604.319.979-34
Endereço: Rua Coronel Antônio Correia, 345
Cidade: Itaiópolis / SC
Telefone: (47) 99747-3217 / (47) 99747-3217

Identificação do Fornecedor

Assinatura do Farmacêutico

Dr. Farley Juliano da Silva Souza
CRM 24401
RQE 15040

11 Porque sou eu que conheço os planos que tenho para vocês", diz o Senhor, "planos de fazê-los prosperar e não de lhes causar dano, planos de dar-lhes esperança e um futuro.

Jeremias 29

2ª VIA