

VITTA MEDICINA INTEGRADA

Rua Marechal Deodoro, 654 - Centro, Lages - SC, CEP 88501-001

Telefone (49) 3240- 0707

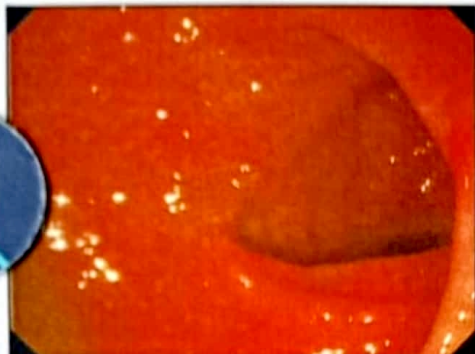
DIOGO ARRUDA COLAÇO

1- MESACOL 800MG -----
2CP VO 12-12 HORAS USO CONTINUO

2- PREDNISONA 20MG -----
1CP VO 12-12 HORAS POR 7 DIAS APÓS 1CP VO PELA MANHA POR 7 DIAS E APOS
1/2CP PELA MANHA

Dr Alessandro Schwinden
CRM 9696-SC
Gastroenterologia RQE 6131
Endoscopia Digestiva RQE 6228

PACIENTE COM PROCTOCOLITE ULCERATIVA - K51-0



INSPEÇÃO ANAL:

Normal

TOQUE RETAL:

Normal

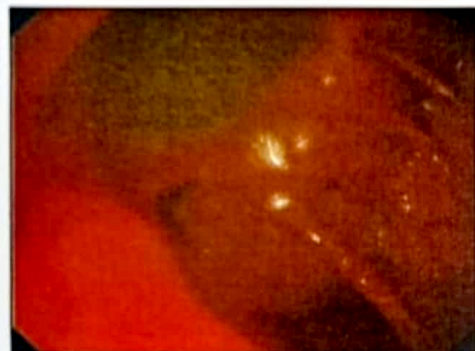
COLONOSCOPIA:

Aparelho até 5cm do ileo terminal, sob boas condições de preparo (Escala de Boston = 9 cólon direito 3, transverso 3, cólon esquerdo 3).

A mucosa do ileo terminal, ceco, ascendente, transverso e descendente tem aspecto normal.

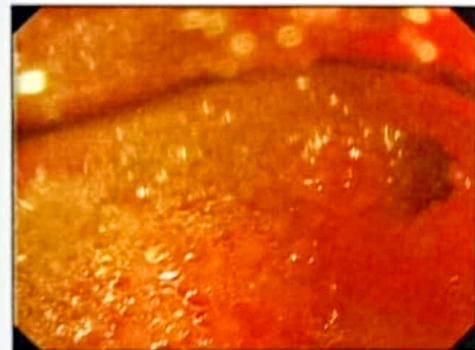
Presença de pontos de enantema, discretas nodulações e borramento do padrão vascular em sigmoide e reto.

Biópsias colônicas seriadas



CONCLUSÃO:

PROCTOCOLITE ESQUERDA LEVE E INESPECÍFICA - Aguarda AP



Dr Alessandro Schwinden
CRM 9696/SC
Gastroenterologia Rqe 6131
Endoscopia Digestiva Rqe 6228



Nome: DIOGO ARRUDA COLACO
Destino: CLÍNICA DE MEDICINA INTEGRADA
Convênio: PARTICULAR
Data: 07/01/2025

Origem: CLÍNICA DE MEDICINA INTEGRADA
Nascimento: 09/05/2002
Médico: ALESSANDRO SCHWINDEN
Saldo: 09/01/2025

CONCLUSÃO

- Cólon esquerdo

- COLITE CRÔNICA FOCALMENTE ATIVA

- Atividade inflamatória: discreta
- Distorção arquitetural: ausente
- Expansão inflamatória da lâmina própria: ausente
- Cripte: presente
- Abscessos subcripticos: ausente
- Depleção de mucina (epitélio regenerativo): ausente
- Padrão patch (áreas de mucosa normal, alternada com áreas inflamadas): Não avaliável
- Agregados linfóides na interface mucosa-submucosa: presente
- Erosões aftosas: ausente
- Granulomas epitelioides: ausente
- Metaplasia de células de paneth: ausente
- Metaplasia acinar pancreática: ausente
- Metaplasia foveolar gástrica: ausente
- Displasia: ausente

Nota: Não há critérios para Doença inflamatória intestinal em atividade neste material.

MACROSCOPIA

Fixação do espécime: formalina tamponada 10%

Procedimento: produto de biópsia de lesão em mucosa de cólon esquerdo

Quantidade de fragmentos: 4

Medida do maior: 0,4 cm.

Topografia	Cassete	Número	Lâmina	Mapeamento
Cólon esquerdo	7200062005	1	H&E	Todo o material foi submetido a exame histológico

O presente laudo é uma análise interpretativa resultante da correlação de dados clínicos, laboratoriais e morfológicos. Os diagnósticos podem variar na dependência das informações contidas na requisição do exame, do emprego de técnicas especiais e da evolução dos conhecimentos científicos. Qualquer discordância frente ao laudo deverá ser imediatamente comunicada, postergando as medidas terapêuticas até que o caso seja revisado, pois a sensibilidade e a especificidade do método podem não ser absolutas, requerendo nova investigação.



Dra. Patricia da Rosa
 CRM/SC 8351 RQE 4278
 Diretora e Responsável Técnica



Dr. Patricia da Rosa
 CRM/SC 8351 RQE 4278



Laudo assinado eletronicamente por DR. PATRICIA DA ROSA CRM/SC 8351 RQE 4278

A autenticidade deste laudo poderá ser verificada pela leitura do código QR Code ou através do link: <https://www.biocito.com.br/ver-laudo/0100043525000>

DIRETORA E RESPONSÁVEL TÉCNICA: DRA. PATRICIA DA ROSA - CREMESC 8351



Paciente:	DIOGO ARRUDA COLACO	Idade:	22a 11m 21d
Solicitado por:	DR. ALESSANDRO SCHWINDEN - CRM/SC 9696	Protocolo:	MA-2025-8462 / MA
Convênio:	DESCONTO VITTA	Data de Requisição:	24/04/2025 18:19
Unidade de atendimento:	LABHOS MATRIZ	Data de emissão:	30/04/2025 07:40:43

PESQUISA DE LEUCÓCITOS/PIÓCITOS

Coleta...:24/04/2025

Material.:FEZES

Método...:DIRETO

Valor de Referência:
Negativo

RESULTADO: Positivo

Resultado aprovado e liberado eletronicamente por Anderson Felipe de Jesus - CRF/SC 11285 em 24/04/2025

CALPROTECTINA EM FEZES

Coleta...:24/04/2025 20:58

Material.:FEZES

Método...:QUIMIOLUMINESCÊNCIA

Valor de Referência:

Negativo: Inferior a 50 µg/g de fezes

RESULTADO:: 403 µg/g

Resultado conferido e liberado.

Exame realizado pelo laboratório de apoio Diagnóstico Brasil - CNES 6733921

Resultado aprovado e liberado eletronicamente por Anderson Felipe de Jesus - CRF/SC 11285 em 26/04/2025

CLOSTRIDIUM DIFFICILE - TOXINA A + B

Coleta...:28/04/2025 às 07:17

Material.:FEZES

Método...:IMUNOENZIMÁTICO

Valor de Referência:

GDH Positivo e Toxinas Positiva: Positivo

GDH Positivo e Toxinas Negativa: Positivo

GDH Negativo e Toxinas Negativo: Negativo

GDH Negativo e Toxinas Positiva:Indeterminado.

Toxina A + B: Negativo

GDH: Negativo

Resultado: Negativo

Nota: O resultado Positivo apenas para as toxinas A e B não deve ser utilizada isoladamente como ferramenta diagnóstica. Sugerimos, à critério médico, repetir a solicitação do exame, com nova coleta, caso persistir a hipótese diagnóstica.

O kit realiza pesquisa de GDH e toxinas A/B simultaneamente para determinação do resultado. Uma porcentagem baixa de amostras pode ter resultado Indeterminado.

Estas amostras devem ser testadas novamente utilizando uma nova amostra para determinação do resultado.

Exame realizado pelo laboratório de apoio MercoLab - CNES 2880881

Resultado aprovado e liberado eletronicamente por Karolina Bassoli - CRF/SC 2791 em 28/04/2025



Maude Narciso Franklin
Responsável Técnica | Farmacêutica-Bioquímica
CRF-SC 4010

Todo exame deve ser avaliado por profissional habilitado e em conjunto com o quadro clínico do paciente.

Valores discordantes devem ser revisados e/ou confirmados com nova amostra.

Alguns exames podem ter sido enviados ao laboratório de apoio.